



SCREENING V PRAXI

ANAMNESTICKÝ DOTAZNÍK

DŮLEŽITÉ PODMÍNKY KVALITNÍHO HODNOCENÍ SCREENINGOVÝCH MAMOGRAFIÍ:

**vnitřní prostředí popisovny
(osvětlení, klid)**

dobře provedené mamografie

**komunikace lékař x RA =
zisk klinických informací
uložení popisovny
v dobré návaznosti na mamografickou
vyšetřovnu**

Informace z rizikového dotazníku

**PODMÍNKY
KVALITNÍHO HODNOCENÍ
SCREENINGOVÝCH MAMOGRAFIÍ**

**v centrech, která předávají
výsledky ihned ON-LINE**

**v centrech, která hodnotí
s časovým odstupem
OFF-LINE**

ON - LINE X OFF - LINE

**vnitřní prostředí popisovny
(osvětlení, klid)**

dobře provedené mamografie

**komunikace lékař x RA =
zisk klinických informací
uložení popisovny
v dobré návaznosti na mamografickou
vyšetřovnu**

Informace z rizikového dotazníku

ON - LINE X OFF - LINE

**vnitřní prostředí popisovny
(osvětlení, klid)**

dobře provedené mamografie

**komunikace lékař x RA =
zisk klinických informací
uložení popisovny
v dobré návaznosti na mamografickou
vyšetřovnu**

Informace z rizikového dotazníku

SOUČÁSTÍ HODNOCENÍ SCREENINGOVÉ MAMOGRAFIE MUSÍ BÝT

v on-line i off-line systému hodnocení
kromě čerstvých klinických „dat“ od RA

VYPLNĚNÝ DOTAZNÍK

- který je lékaři při hodnocení k dispozici

PŘI DALŠÍ SCREENINGOVÉ MG UP – GRADE DOTAZNÍKU

- který je opět standardně lékaři k dispozici

VYPLNĚNÝ RIZIKOVÝ (ANAMNESTICKÝ) DOTAZNÍK

- musí být součástí dokumentace
(a je to sledováno v rámci reakreditace)
- DOTAZNÍK v jaké podobě ?

..... všechny cesty vedou



Úhel pohledu hodnocení mamografického obrazu se mění v závislosti na údajích v rizikovém (anamnestickém) dotazníku:

Rodinná anamnéza – vyšší riziko, BRCA 1,2

Osobní anamnéza – předchozí malignita

Klinické známky – pohmatový nález
zatahování
změna kůže
změna bradavky
sekrece

Úhel pohledu hodnocení mamografického obrazu se mění v závislosti na údajích v rizikovém (anamnestickém) dotazníku:

Rodinná anamnéza – vyšší riziko, BRCA 1,2

Osobní anamnéza – předchozí malignita

Klinické známky – pohmatový nález
zatahování
změna kůže
změna bradavky
sekrece

pozitivita BRCA 1

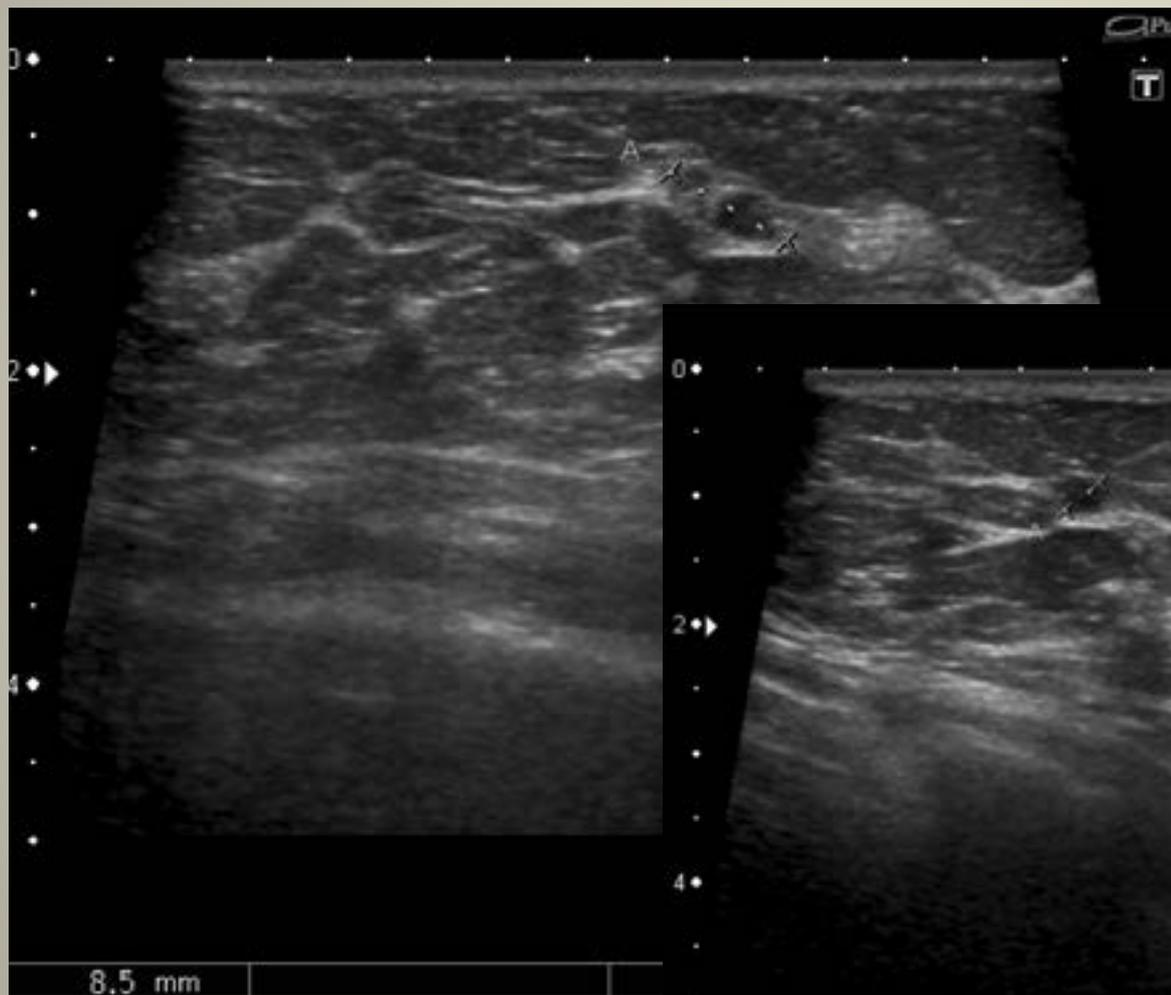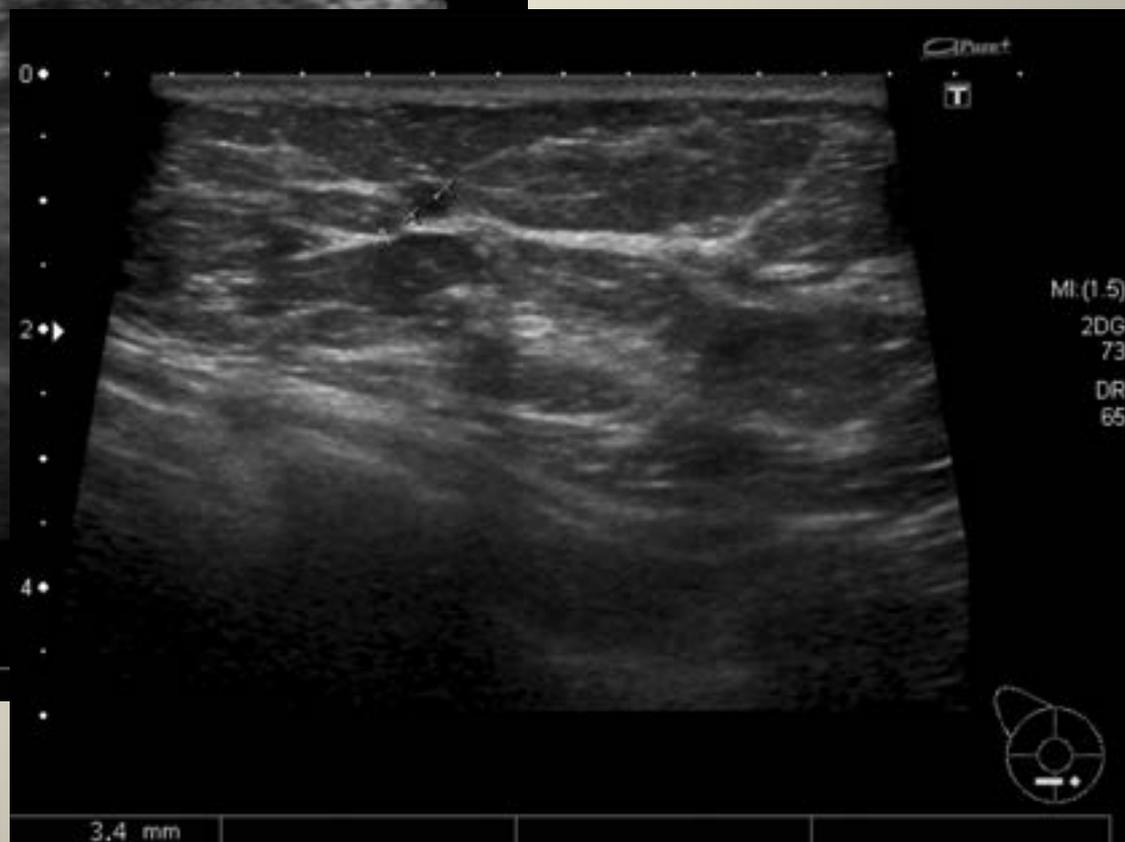

Pozitivita BRCA 1

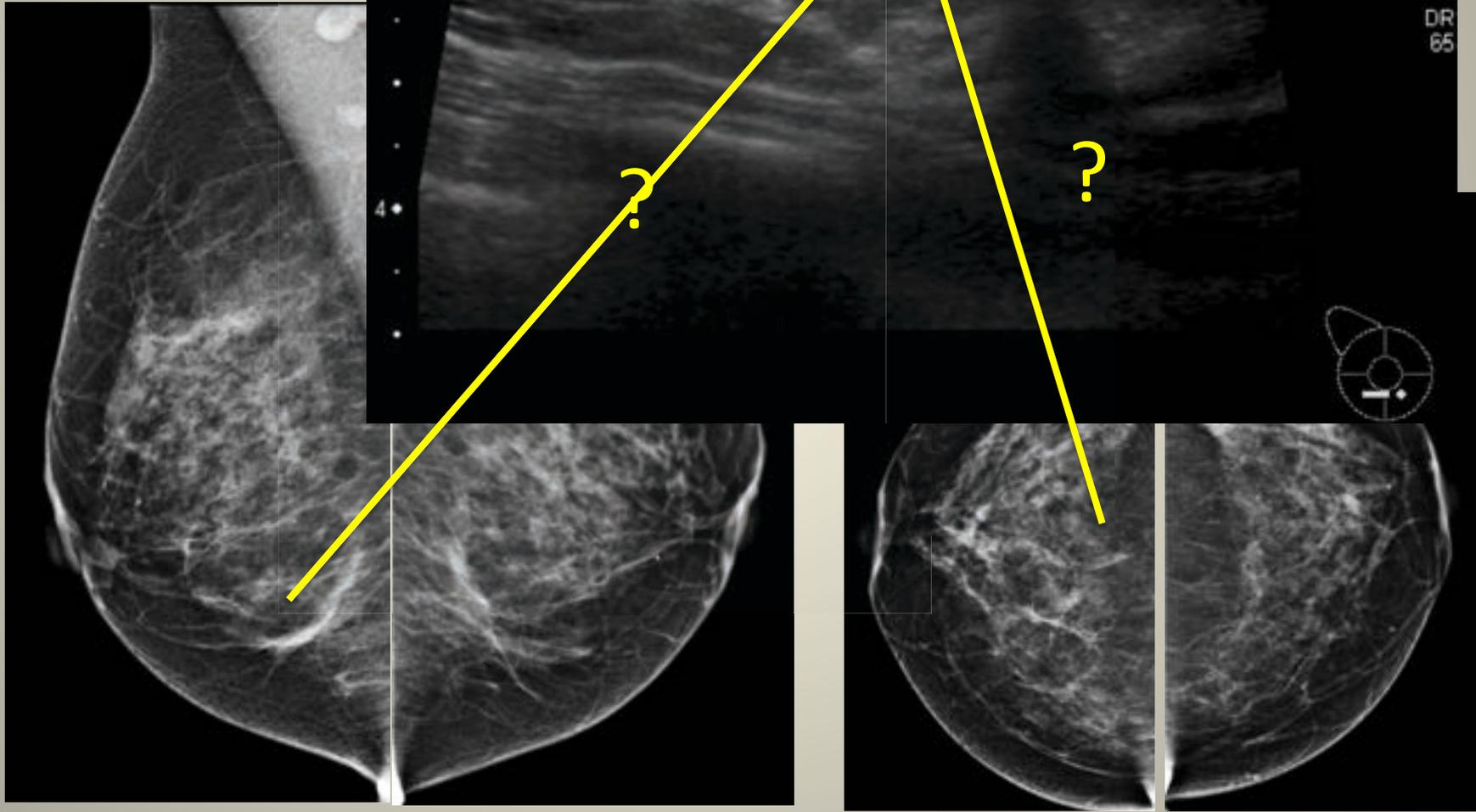

Úhel pohledu hodnocení mamografického obrazu se mění v závislosti na údajích v rizikovém (anamnestickém) dotazníku:

Rodinná anamnéza – vyšší riziko, BRCA 1,2

Osobní anamnéza – předchozí malignita

Klinické známky – pohmatový nález

zatahování

změna kůže

změna bradavky

sekrece

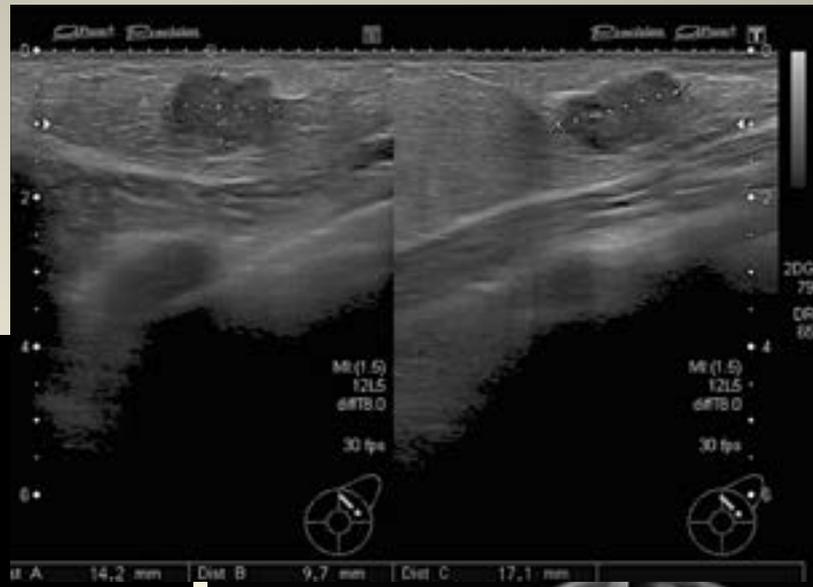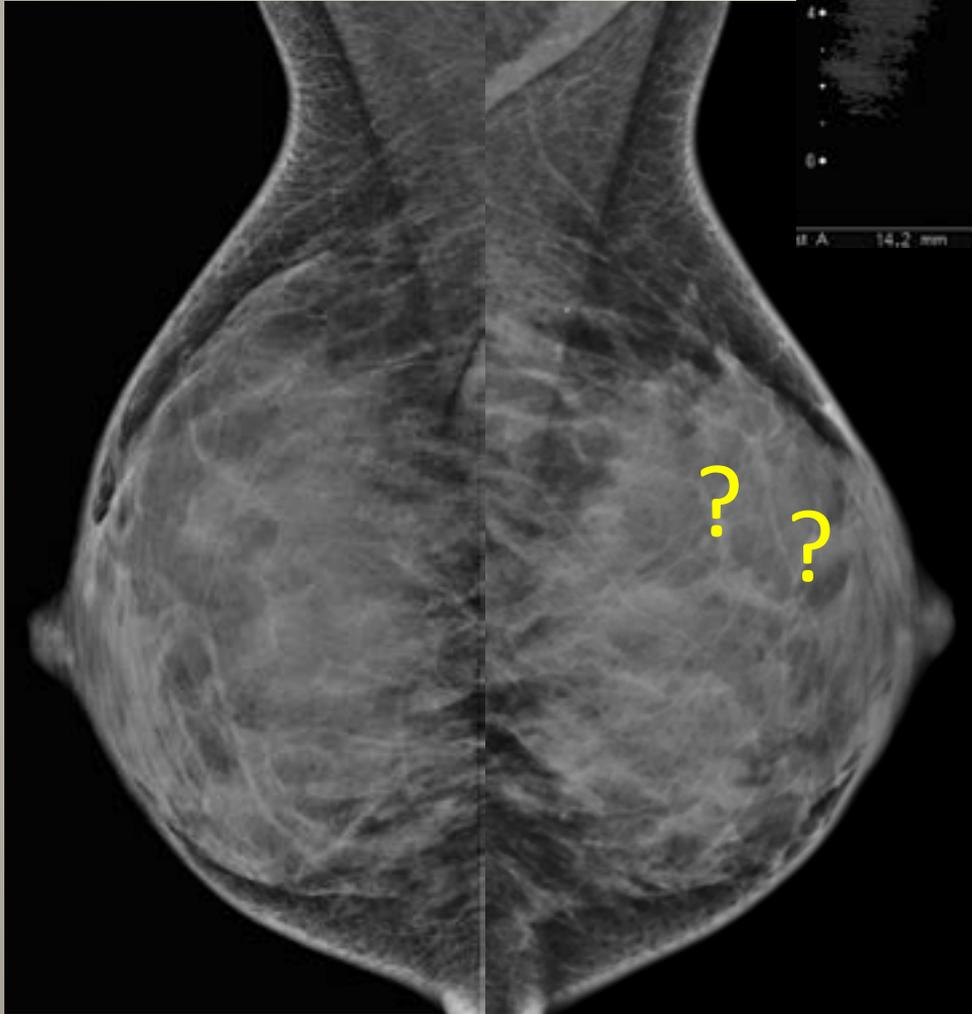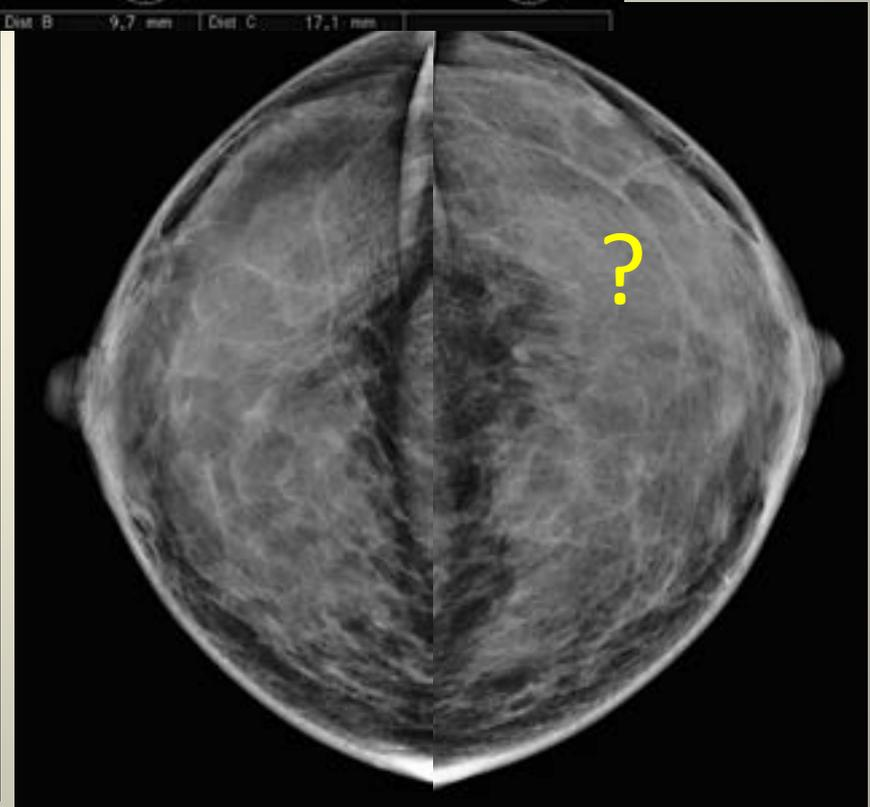

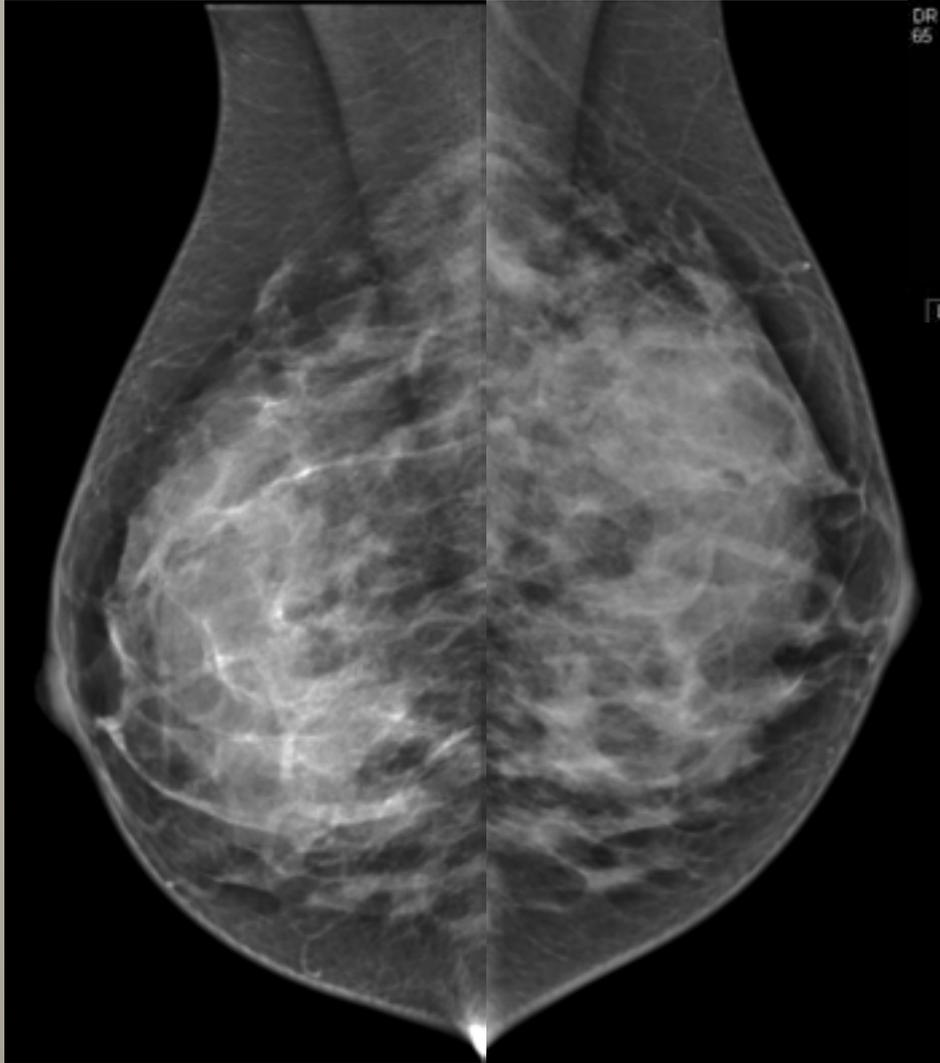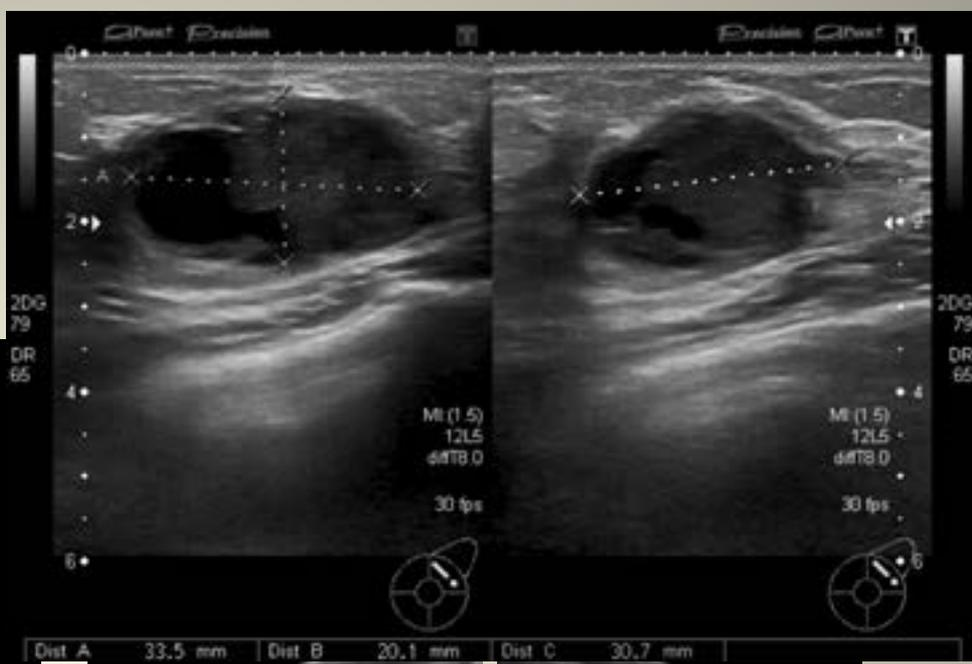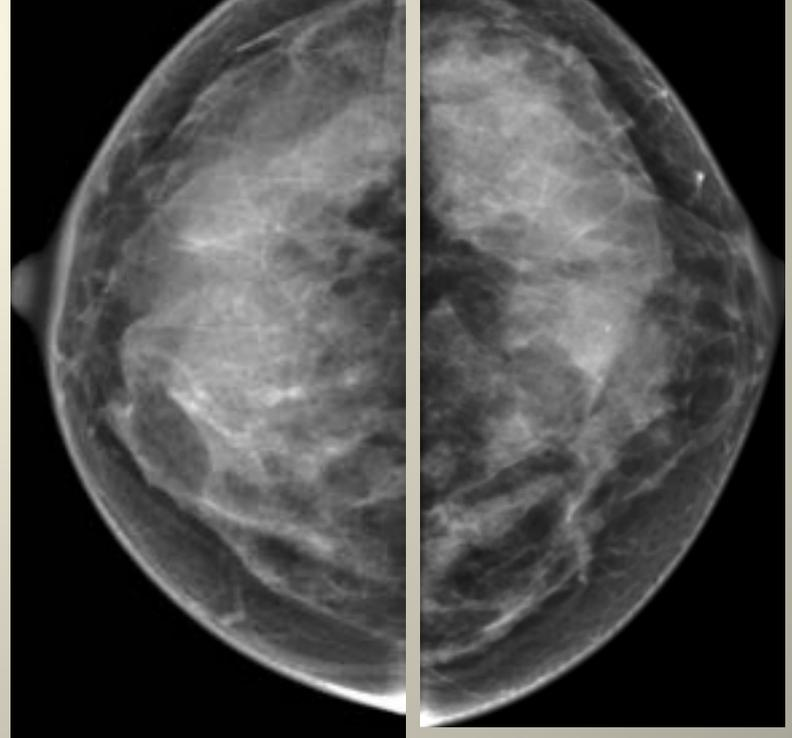

[HOB] RMLO

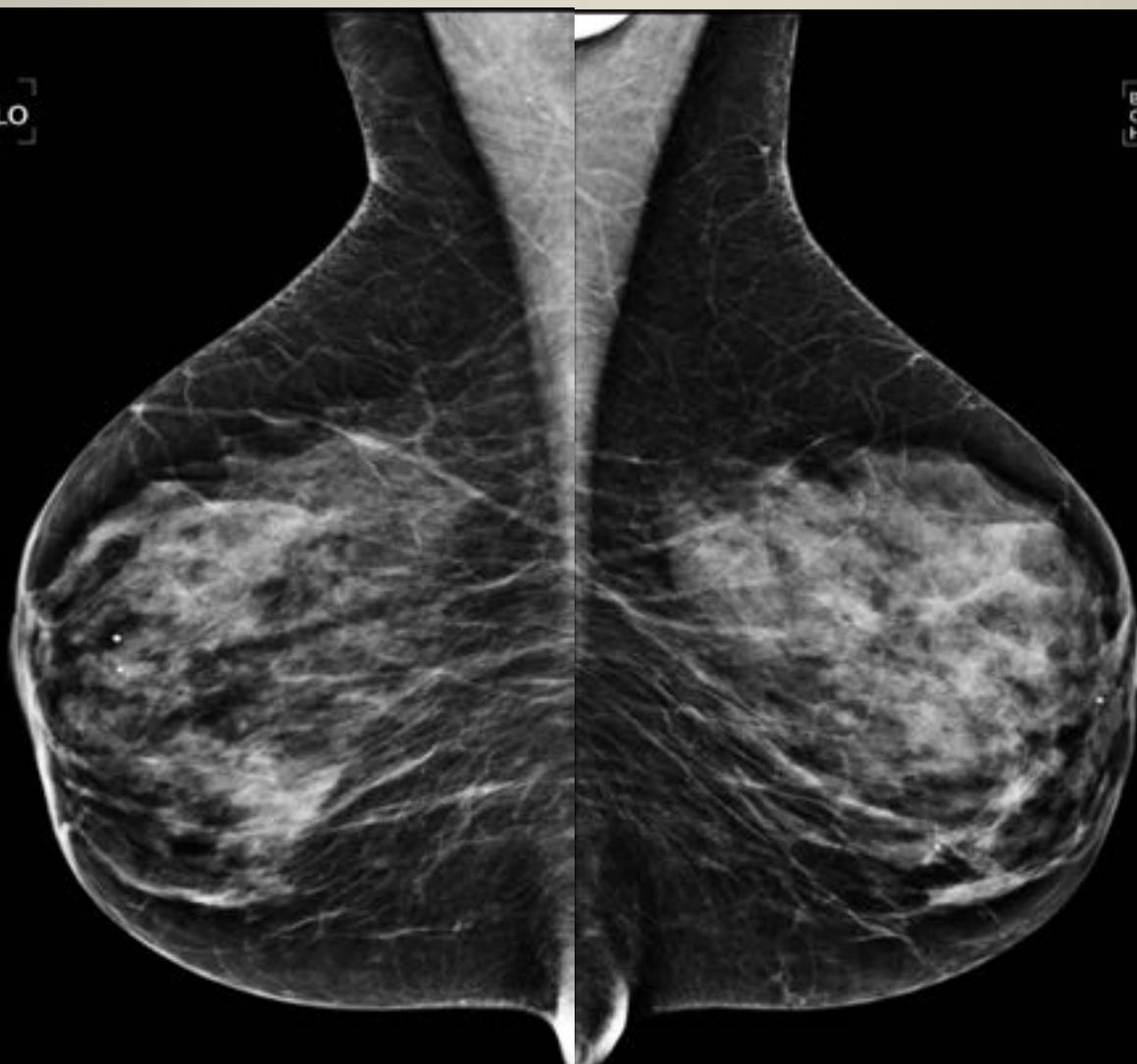

[BOH] LMLO

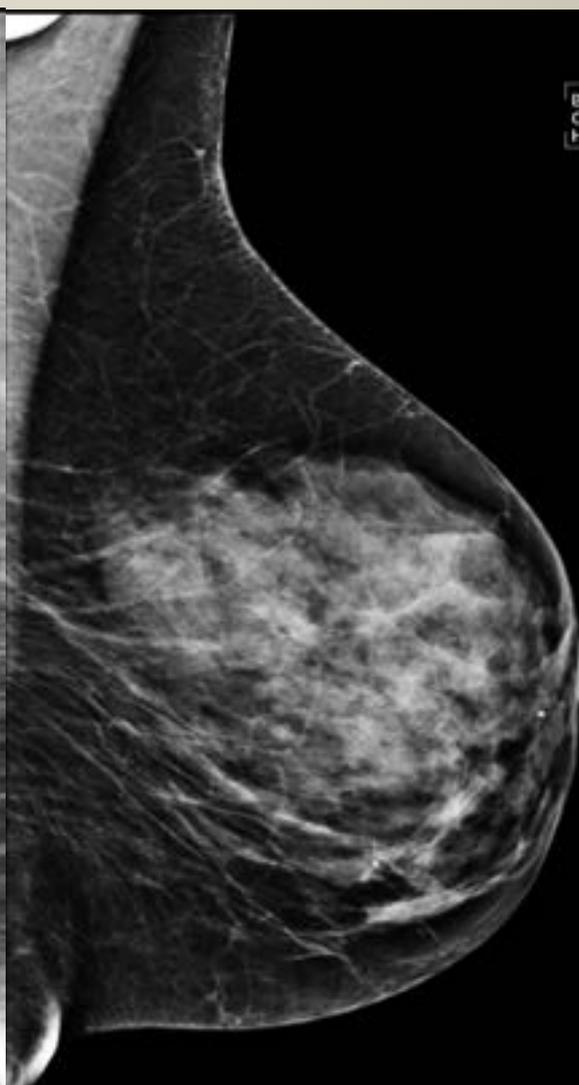

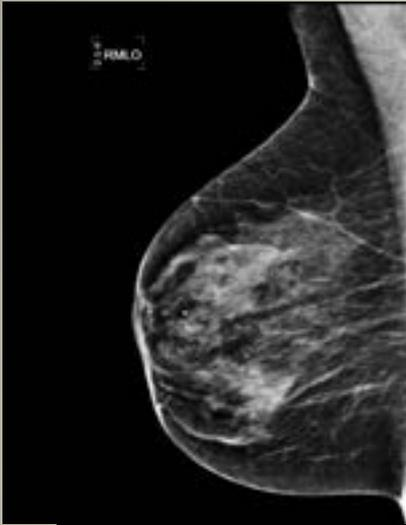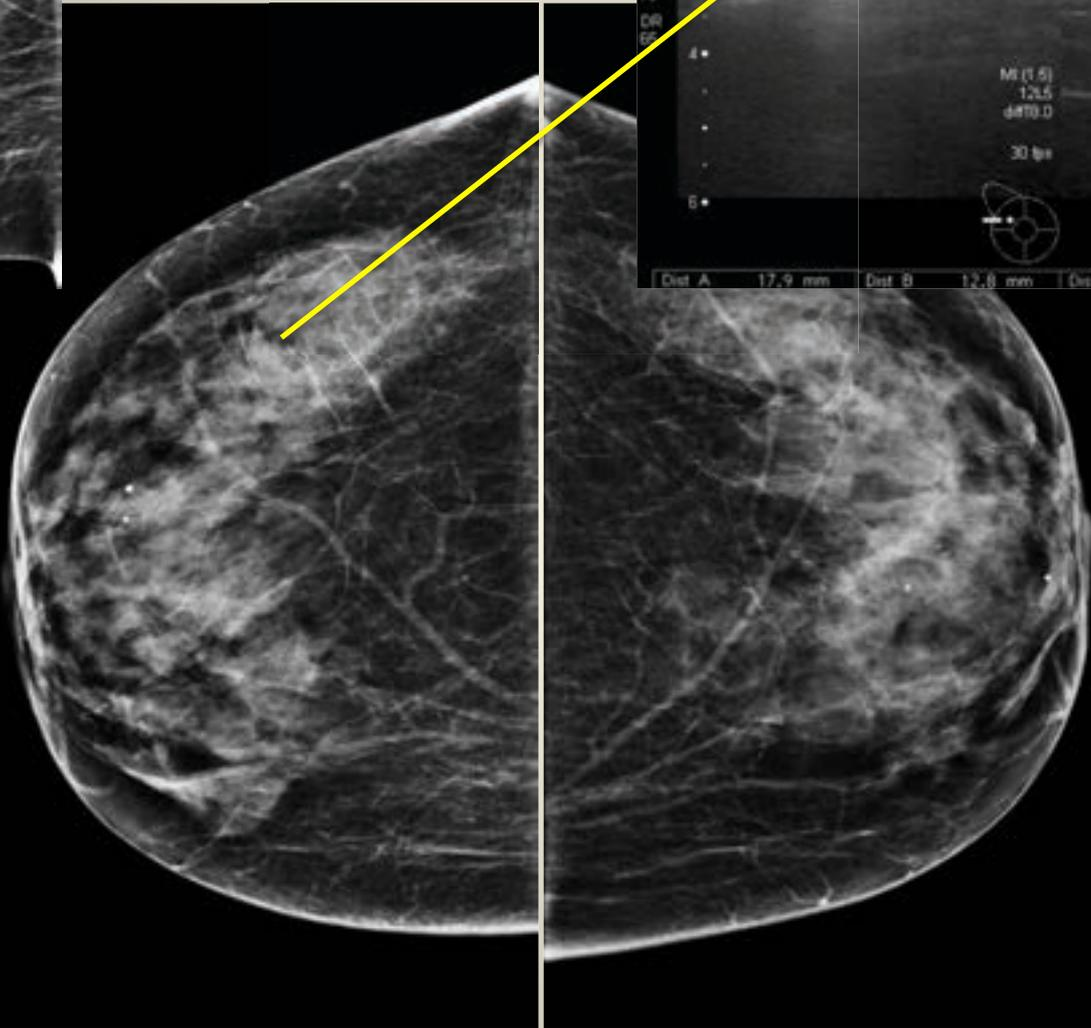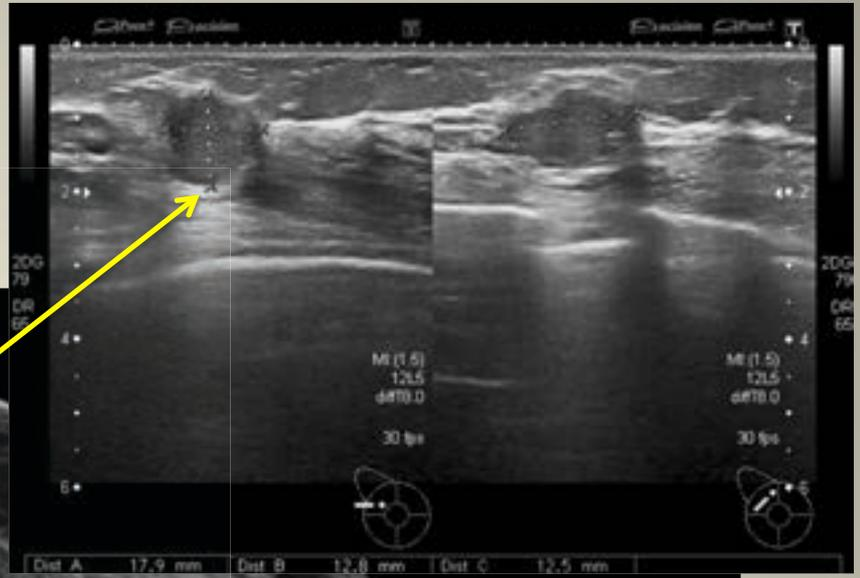

Úhel pohledu hodnocení mamografického obrazu se mění v závislosti na údajích v rizikovém (anamnestickém) dotazníku:

Rodinná anamnéza – vyšší riziko, BRCA 1,2

Osobní anamnéza – předchozí malignita

Klinické známky – pohmatový nález

zatahování

změna kůže

změna bradavky

sekrece

..... KI ale může doplnit RA..... nalézt a předat !!!

role radiologického laboranta ?..... ANO !!!

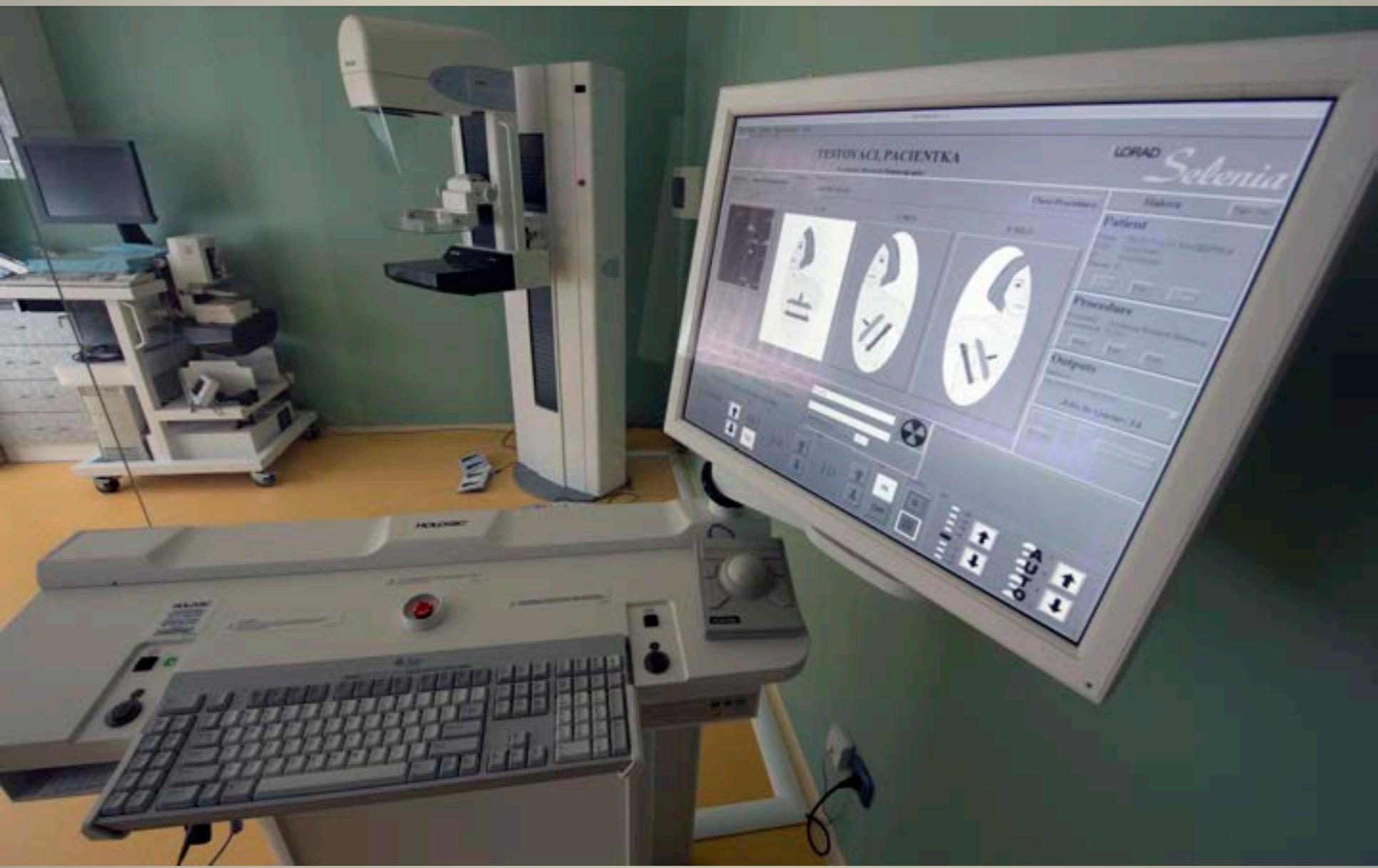

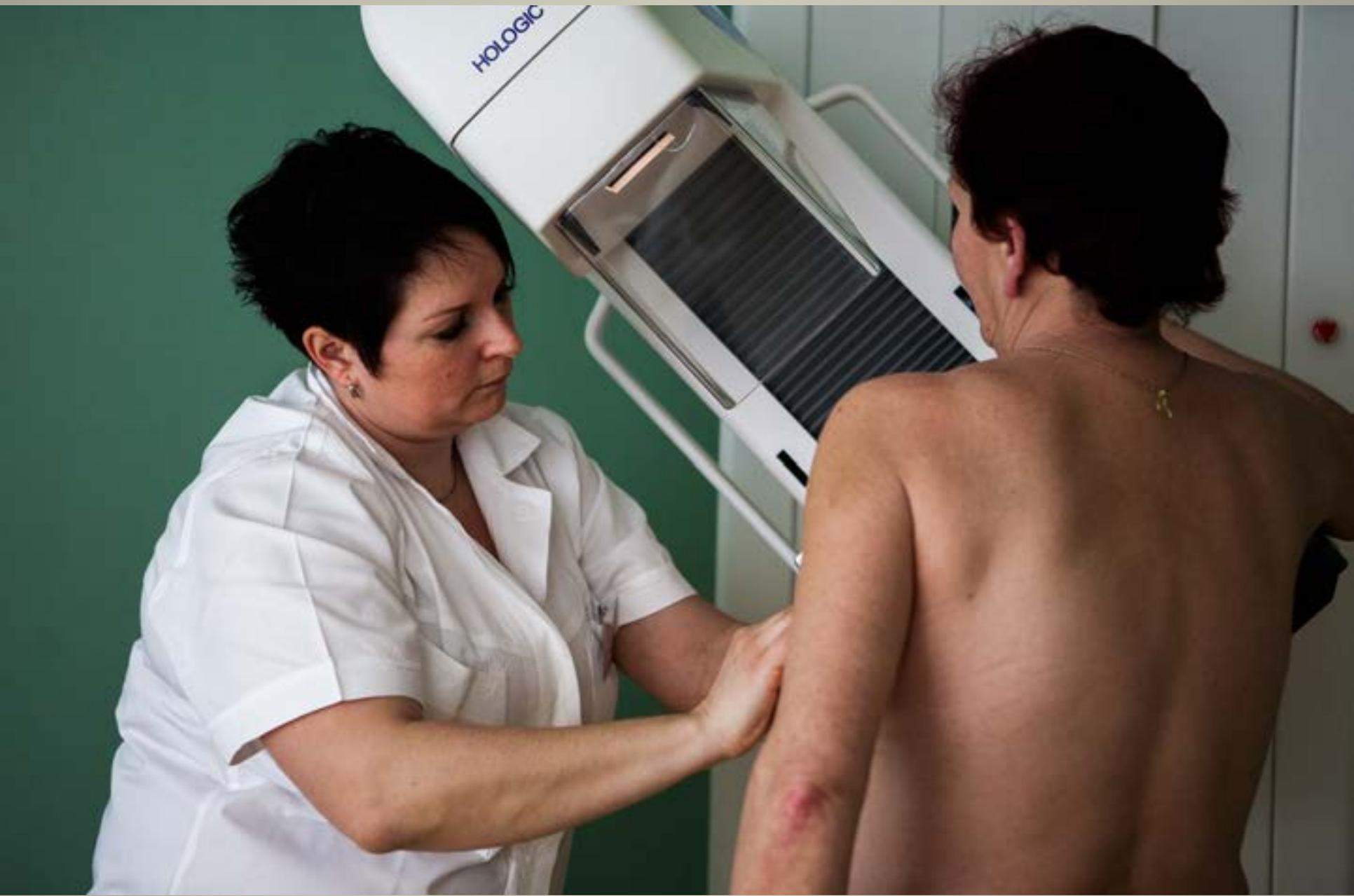

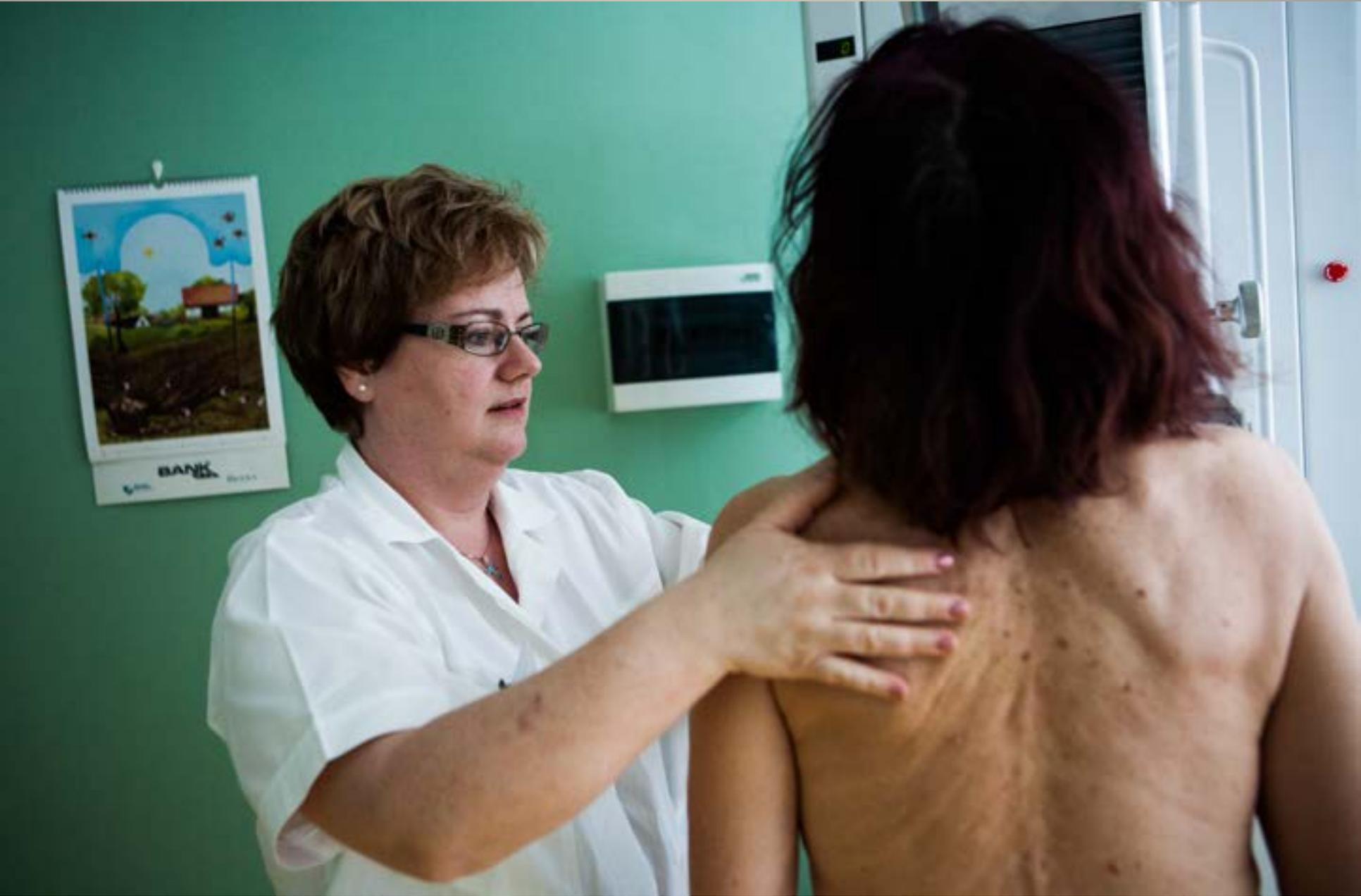

Nabytá klinická informace se nesmí ztratit.....!!!!!!

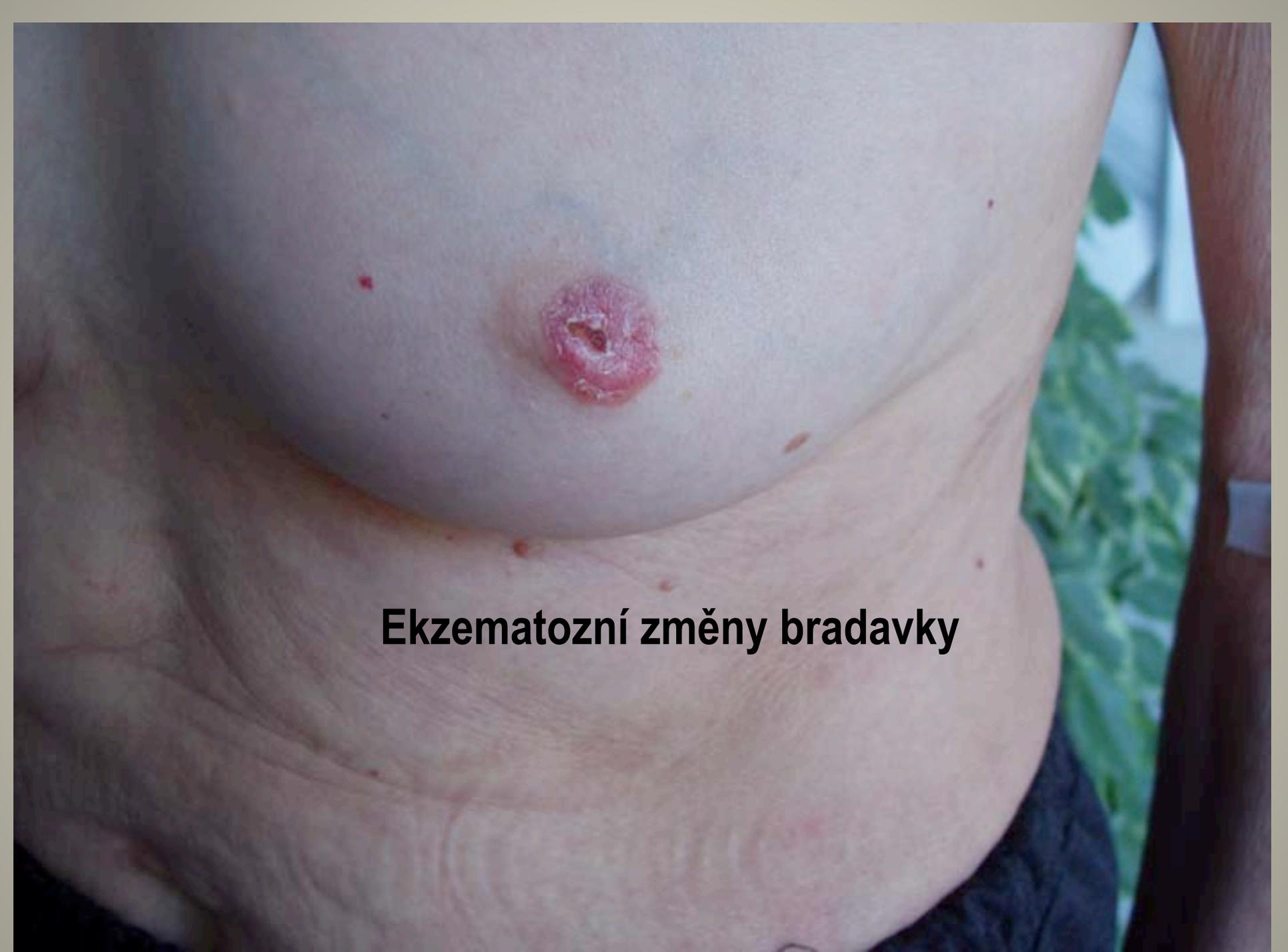

Ekzematózní změny bradavky

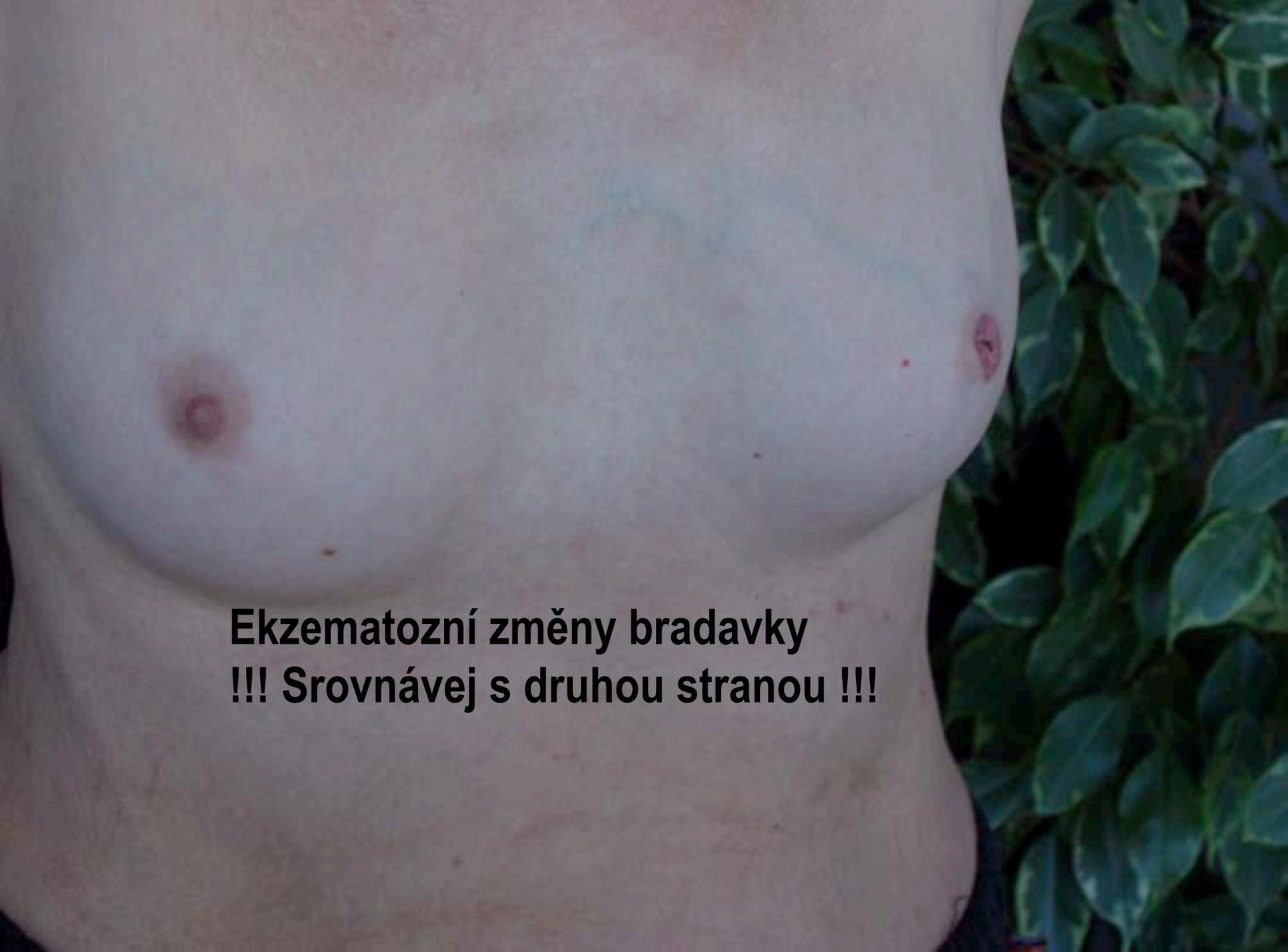

**Ekzematozní změny bradavky
!!! Srovnávej s druhou stranou !!!**

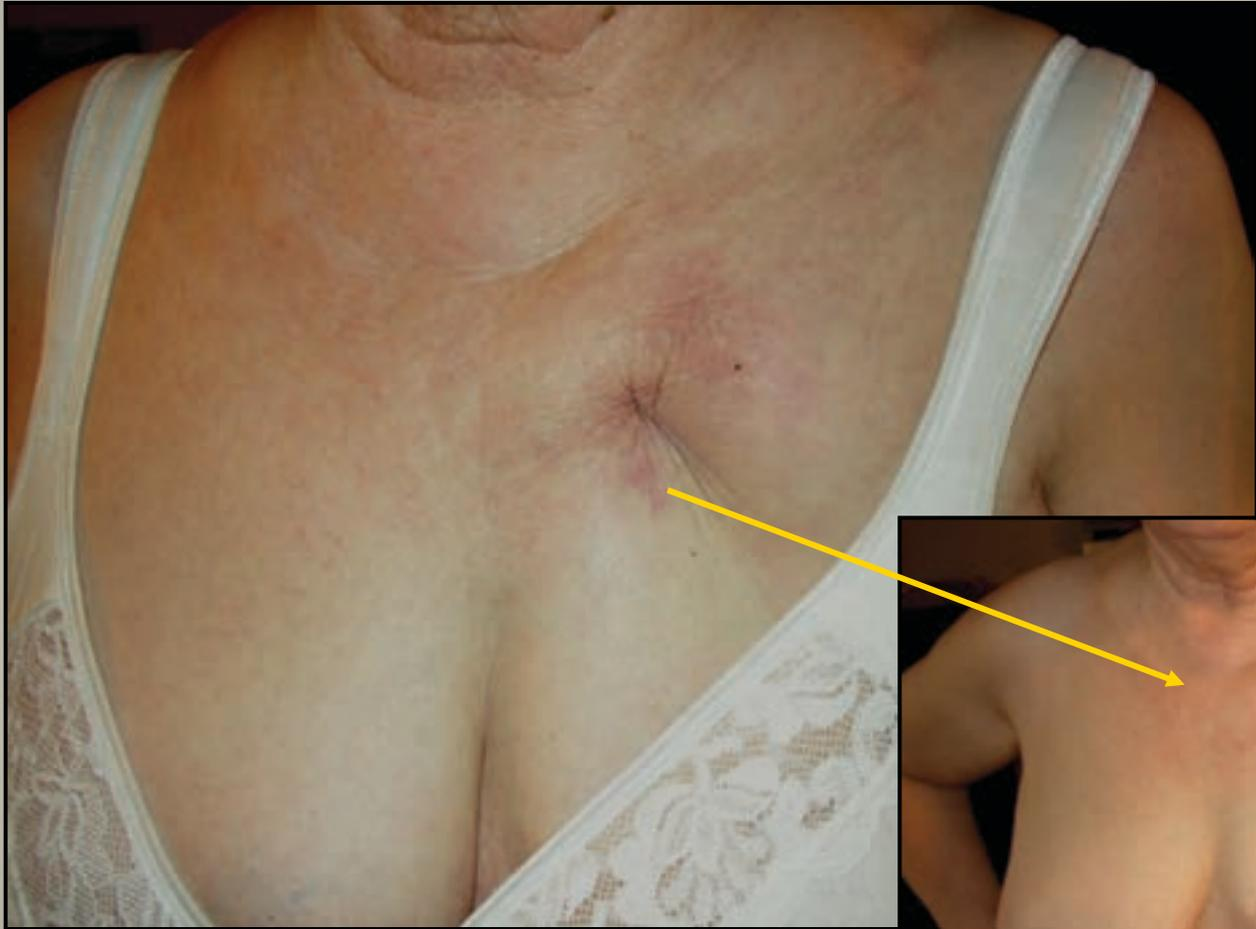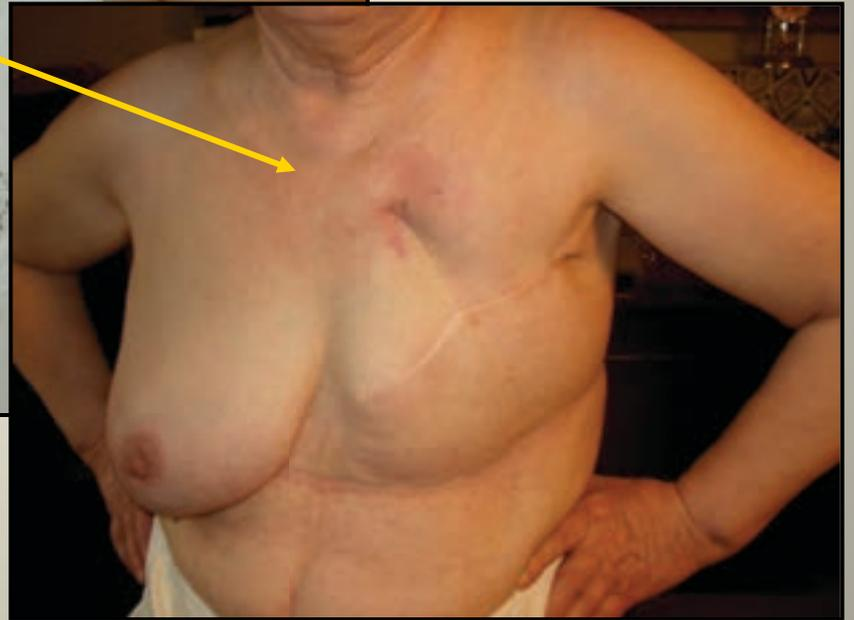

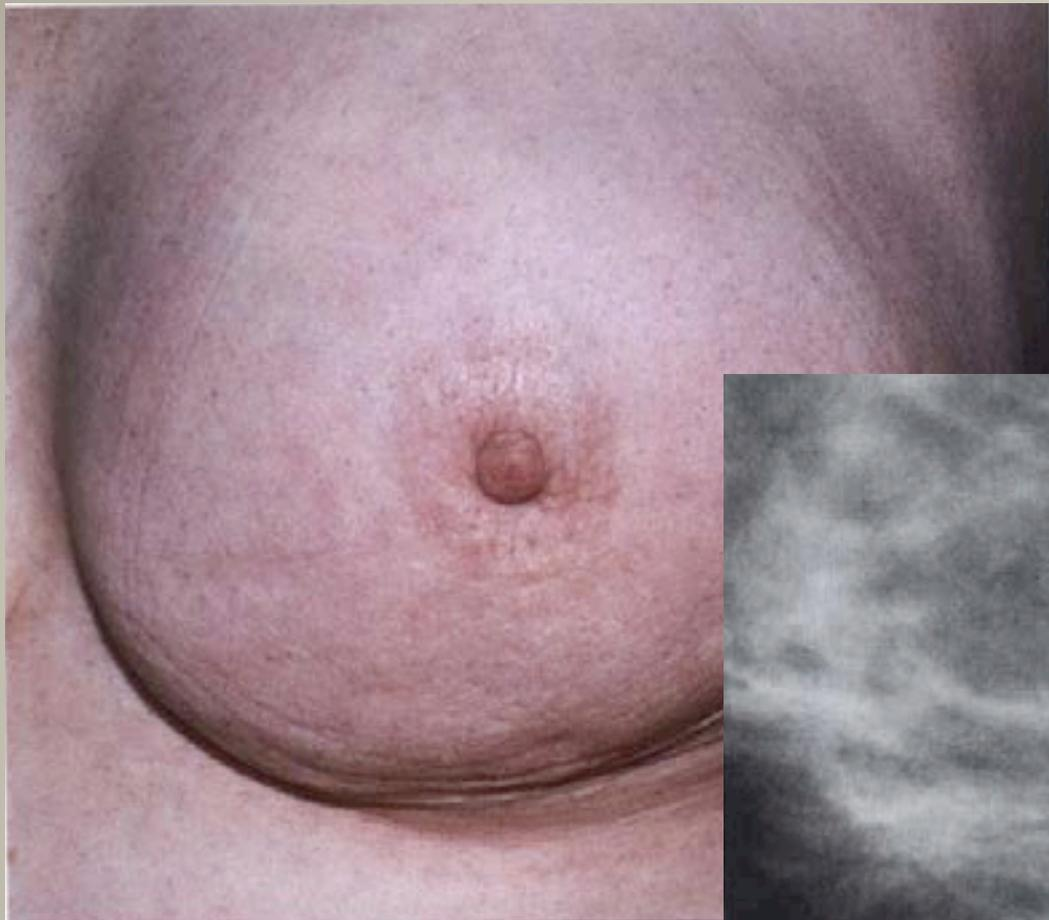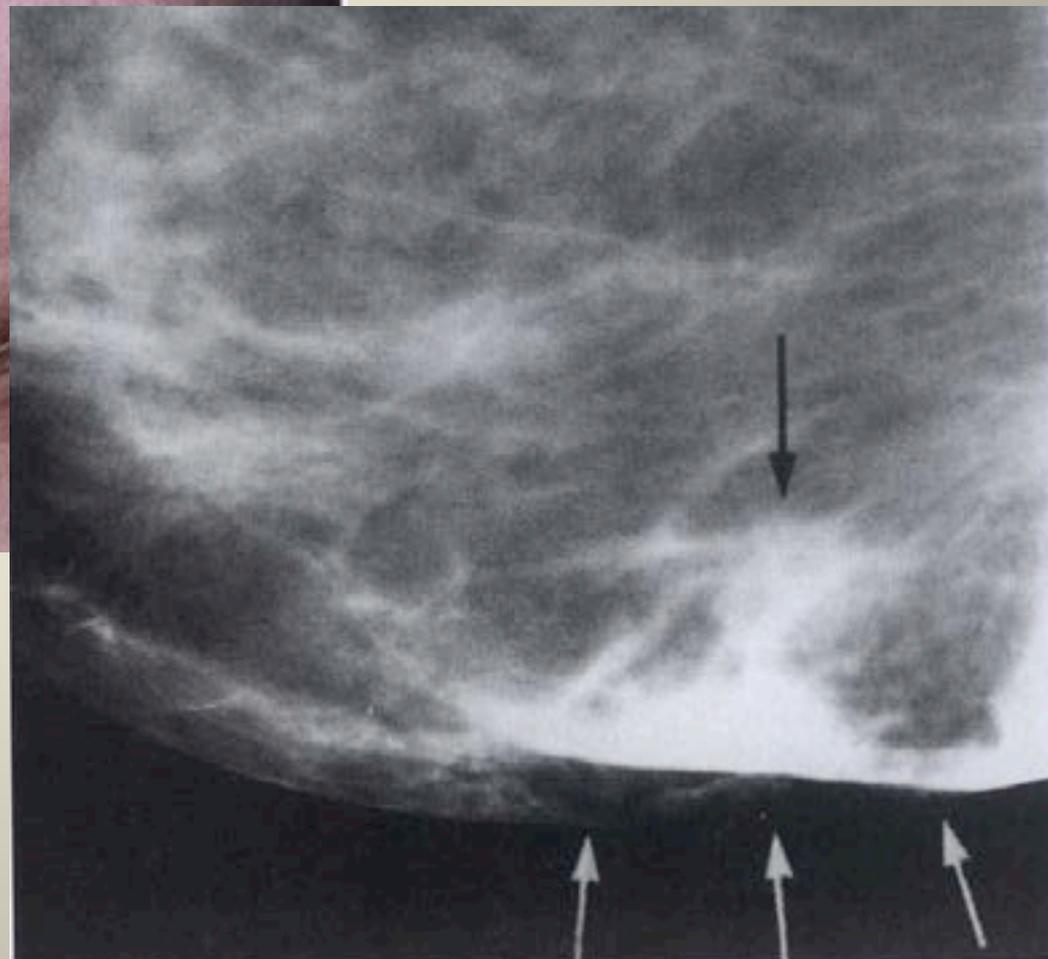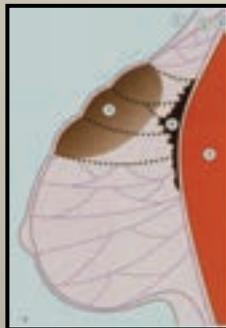

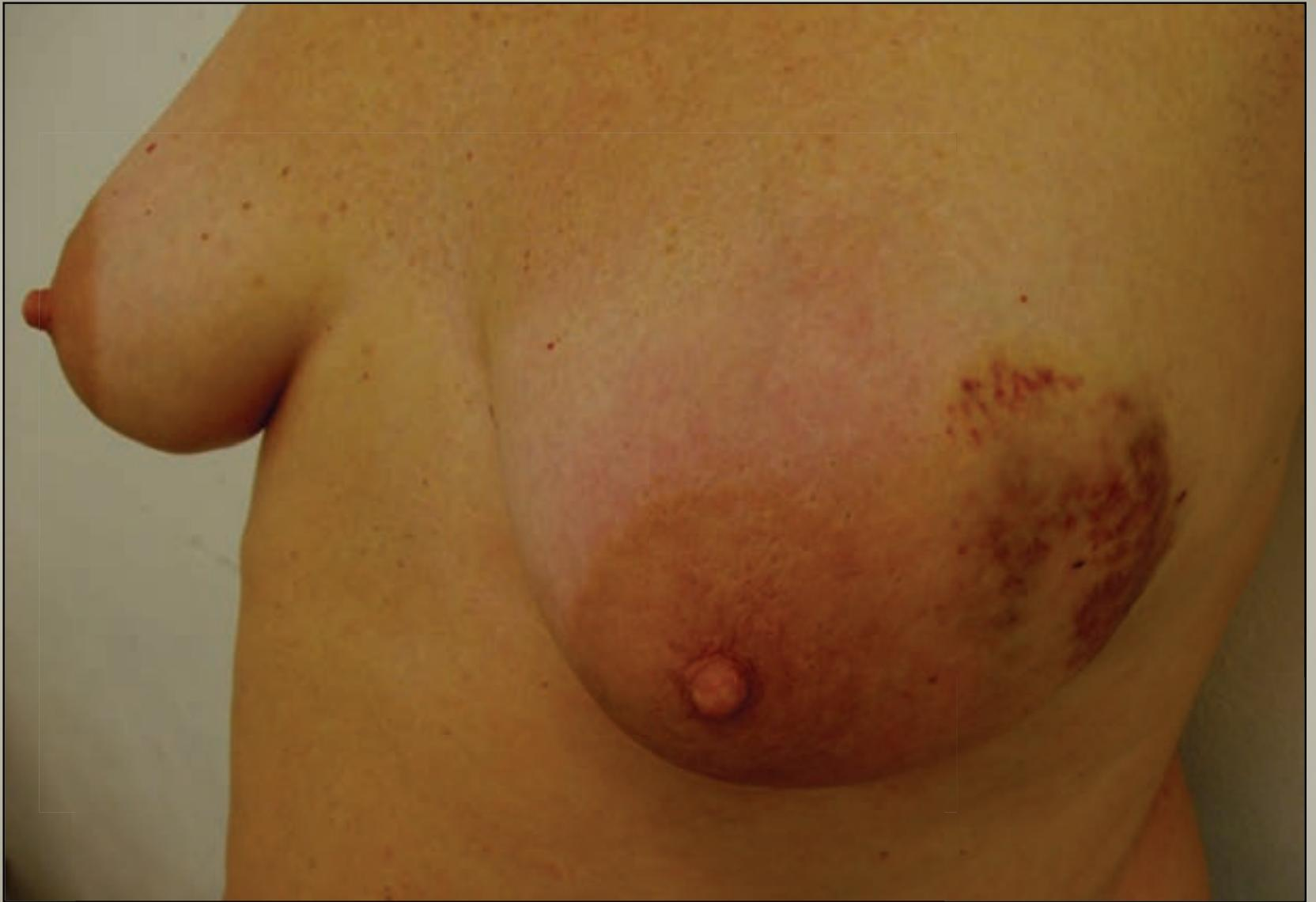

Take home message

**Všechna screeningová centra at' už pracují
v on-line, off-line nebo jiném režimu**

**musí dodržovat principy kvalitního hodnocení
mamografií:**

- komunikace lékař x RA = získání klinických informací**
- dostupnost informací z rizikového dotazníku v době
popisu mamografií**





AVON Pochod, v Praze 14. 6. 2014

AVON PŘEDÁVA Z KONTA BOJE PROTI RAKOVINĚ.
PRŮJ CELKOVÝ VÝTĚZEK

8 600 000 Kč

AVON

Andrea Múrdgán
Andrea Múrdgán
General Manager, ČR & SR









CASA DI MAMMO